

前腕の筋 屈筋群浅層

- 屈筋群 前腕前面にある
浅層、深層に分けられる

正中神経支配

浅層

円回内筋	上腕骨内側上顆	円回内筋粗面
浅指屈筋	上腕骨内側上顆	第2～5中節骨底
長掌筋	上腕骨内側上顆	手掌腱膜
橈側手根屈筋	上腕骨内側上顆	第2・3中手骨底
尺側手根屈筋	上腕骨内側上顆	豆状骨、第5中手骨底

尺骨神経支配

前腕の筋 屈筋群深層

- 屈筋群 前腕前面にある
浅層、深層に分けられる

深層	深指屈筋	尺骨前面、前腕骨間膜	第2.3.4.5末節骨底
	長母指屈筋	橈骨前面、前腕骨間膜	母指末節骨底
	方形回内筋	尺骨下部前面	橈骨下部前面

尺骨神経支配

正中神経支配

前腕の筋 伸筋群浅層

- 伸筋群 前腕後面にある
浅層、深層に分けられる

正中神経支配

浅層

腕橈骨筋	上腕骨下部外側面	橈骨茎状突起
長橈側手根伸筋	上腕骨外側上顆	第2中手骨底
短橈側手根伸筋	上腕骨外側上顆	第3中手骨底
尺側手根伸筋	上腕骨外側上顆	第5中手骨底
総指伸筋	上腕骨外側上顆	第2～5中節骨と末節骨
小指伸筋	上腕骨外側上顆	第5指の指伸筋腱

前腕の筋 伸筋群深層

- 伸筋群 前腕後面にある
浅層、深層に分けられる

正中神経支配

深層

回外筋	外側上顆、尺骨回外筋稜	橈骨上部外側面
長母指伸筋	尺骨後面、前腕骨間膜	母指末節骨底
短母指伸筋	橈骨下部後面、前腕骨間膜	母指基節骨底
長母指外転筋	橈骨及び尺骨後面、前腕骨間膜	第1中手骨底
示指伸筋	尺骨下部後面、前腕骨間膜	第2指の背側腱膜

手根筋の配列



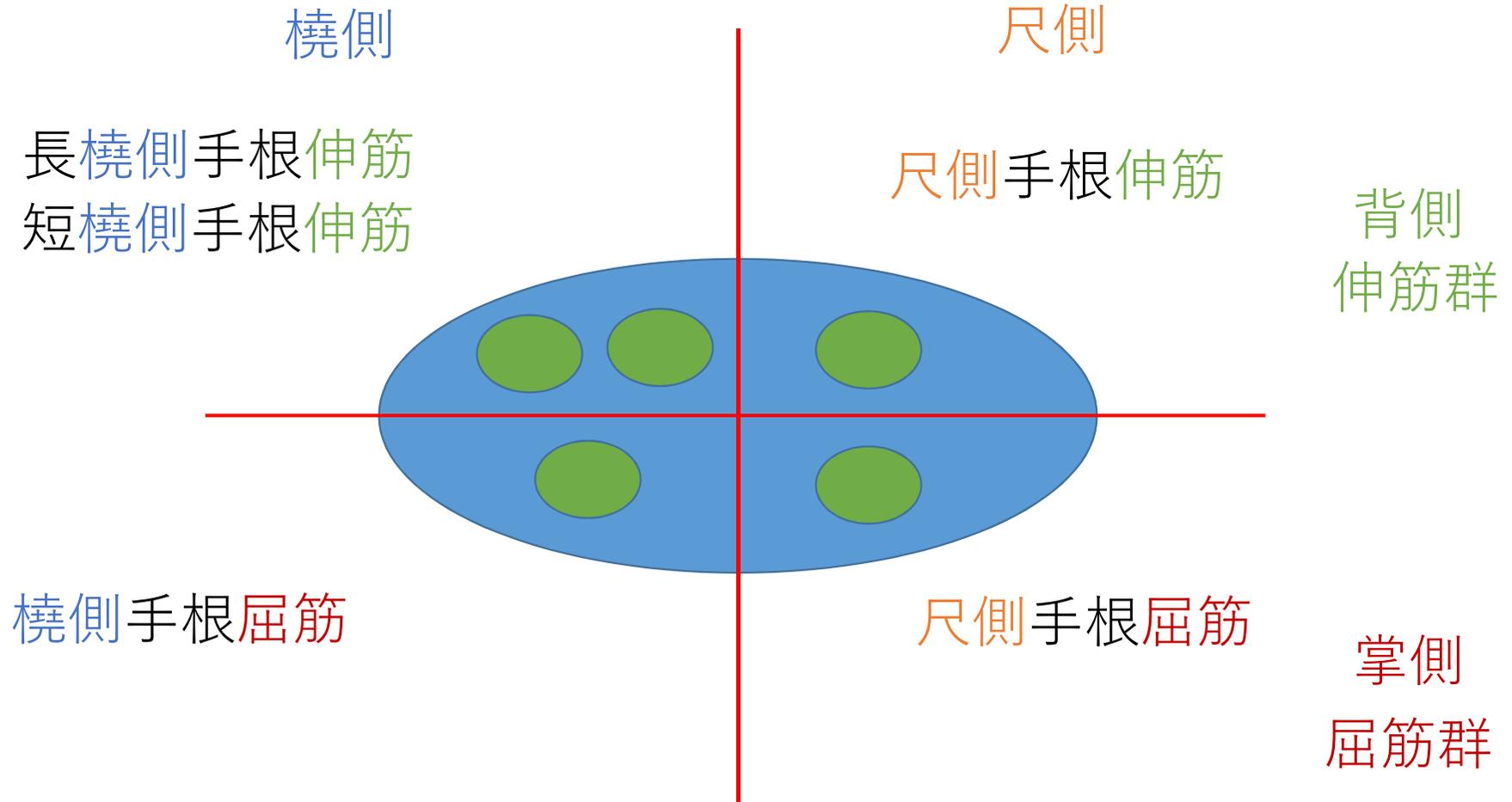

母指に関する筋

- 内在筋 起始が手関節より遠位にある
- 外来筋 起始が手関節より近位にある



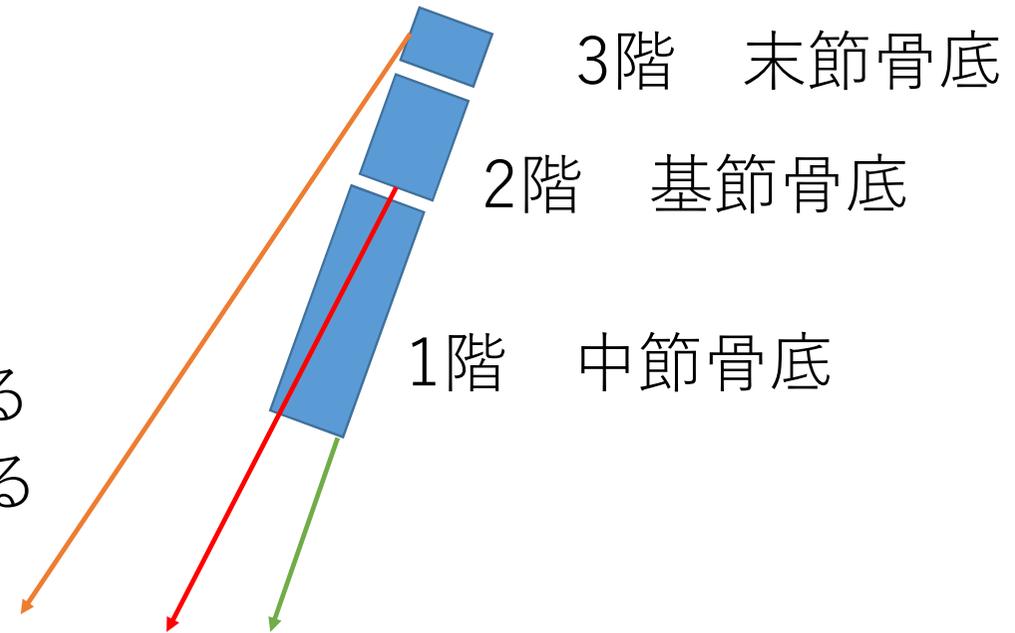

外来筋	長母指伸筋	短母指伸筋	長母指外転筋	長母指屈筋
	↕	↕	↕	↕
内在筋	母指内転筋	母指対立筋	短母指外転筋	短母指屈筋